Informe de ECG

ID del paciente:2026011415233900001 Nombre:MONICA MARITZA ESTRELLA PAEZ	HR	: 119	bpm	Código de Minnesota : Resultado del diagnóstico : Taquicardia sinusal Bloqueo fascicular anterior izquierdo Posible infarto anterior - edad indeterminada Anormalidad ST-T inferior/lateral ~ puede deberse a isquemia miocárdica ECG anormal Informe confirmado por :
	Pd	: 94	ms	
	PR	: 112	ms	
	QRS	: 90	ms	
	QT/QTc	: 340 / 443	ms	
	P/QRS/T	: 105/ -51/ 18	°	
	RV5/SV1	: 0,240 / 0,275	mV	
	RV5+SV1	: 0,515	mV	
	RV6/SV2	: 0,000 / 0,000	mV	



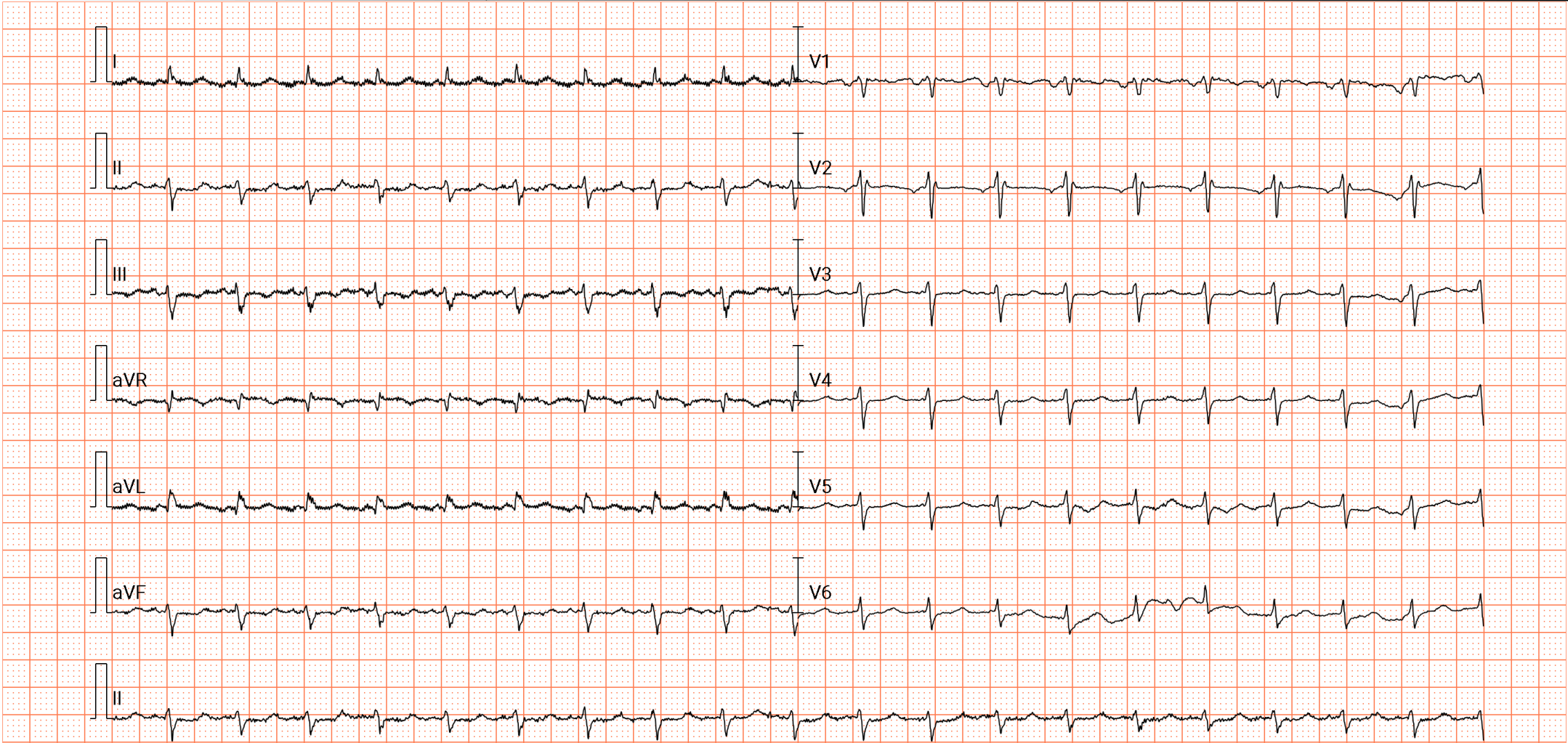

25mm/s 10mm/mV AC 50Hz LP 100Hz ADS 0.67Hz NeoECG T V1.1.9.13 Glasgow V30.4.0 Examen 2026-07-23 07:41:14

¡Solo para referencia clínica!